PROVA RICAMBIO N. 1



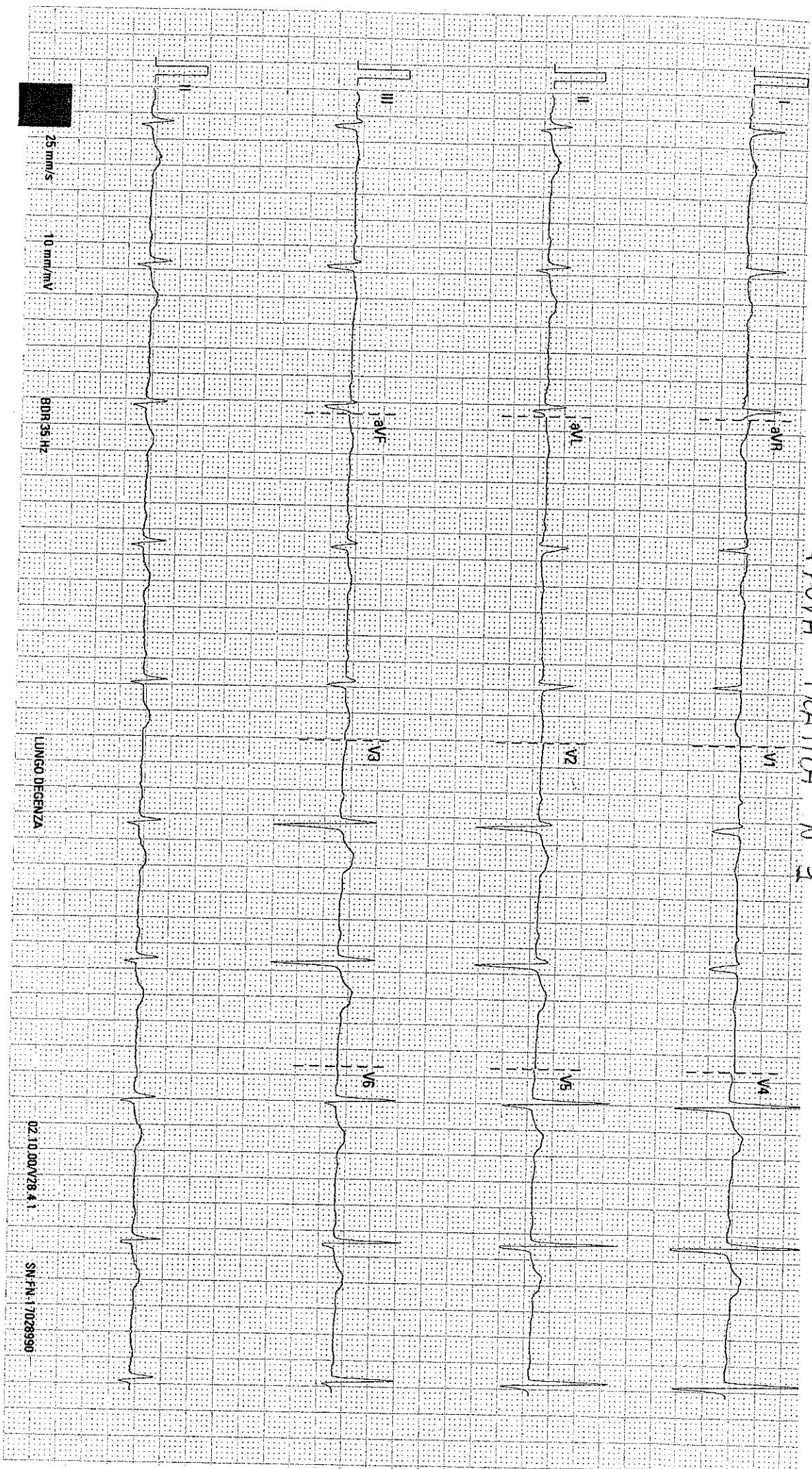

Caso Prova pratica 1

Uomo di 78 anni.

Autonomo.

Ipertensione arteriosa.

Accede al PS per sincope. Da 2 giorni febbre, tosse, dispnea ingravescente.

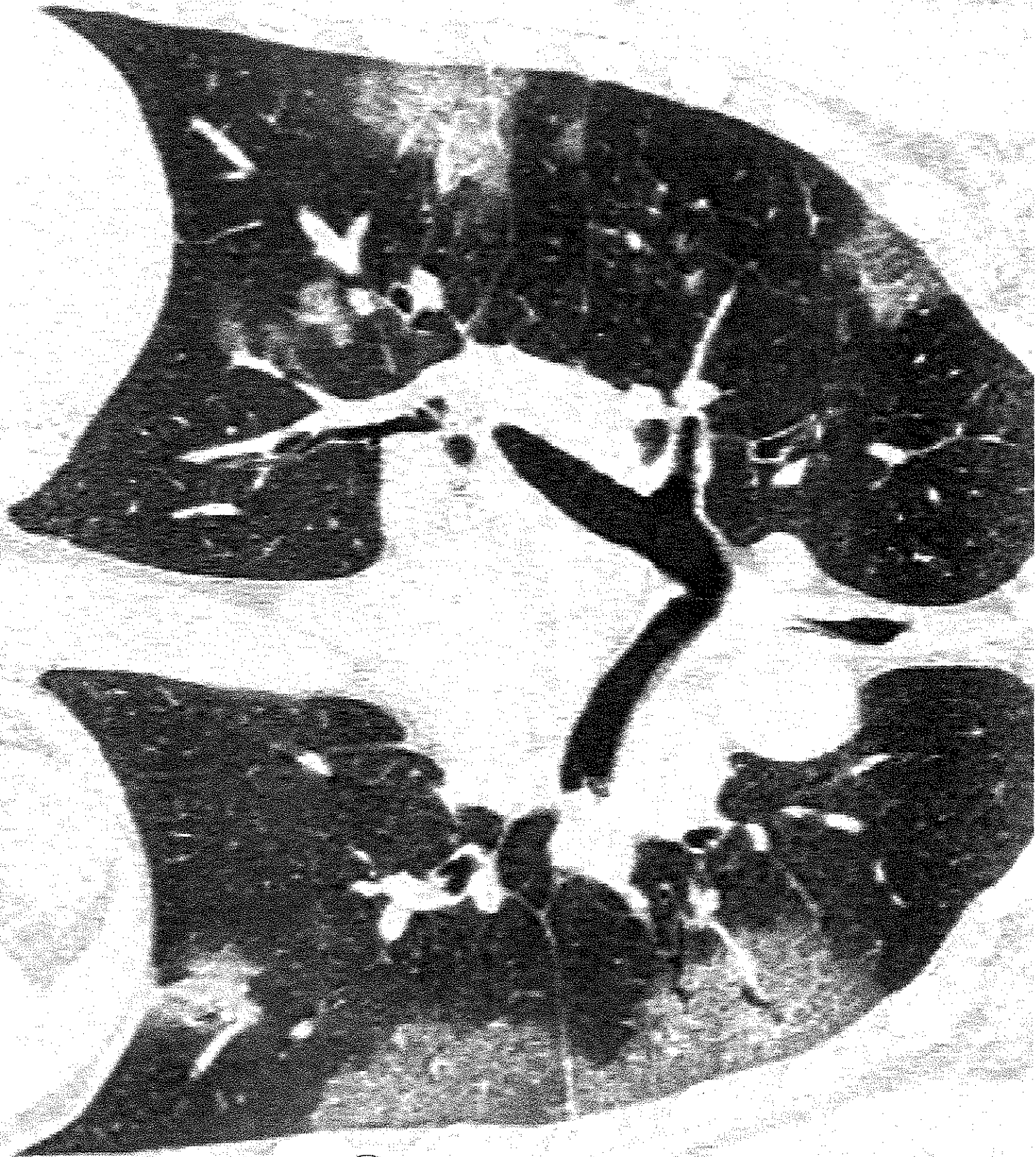

Handwritten signatures and initials at the bottom of the page.

PROVA PRATICA N. 2

[Handwritten signature]



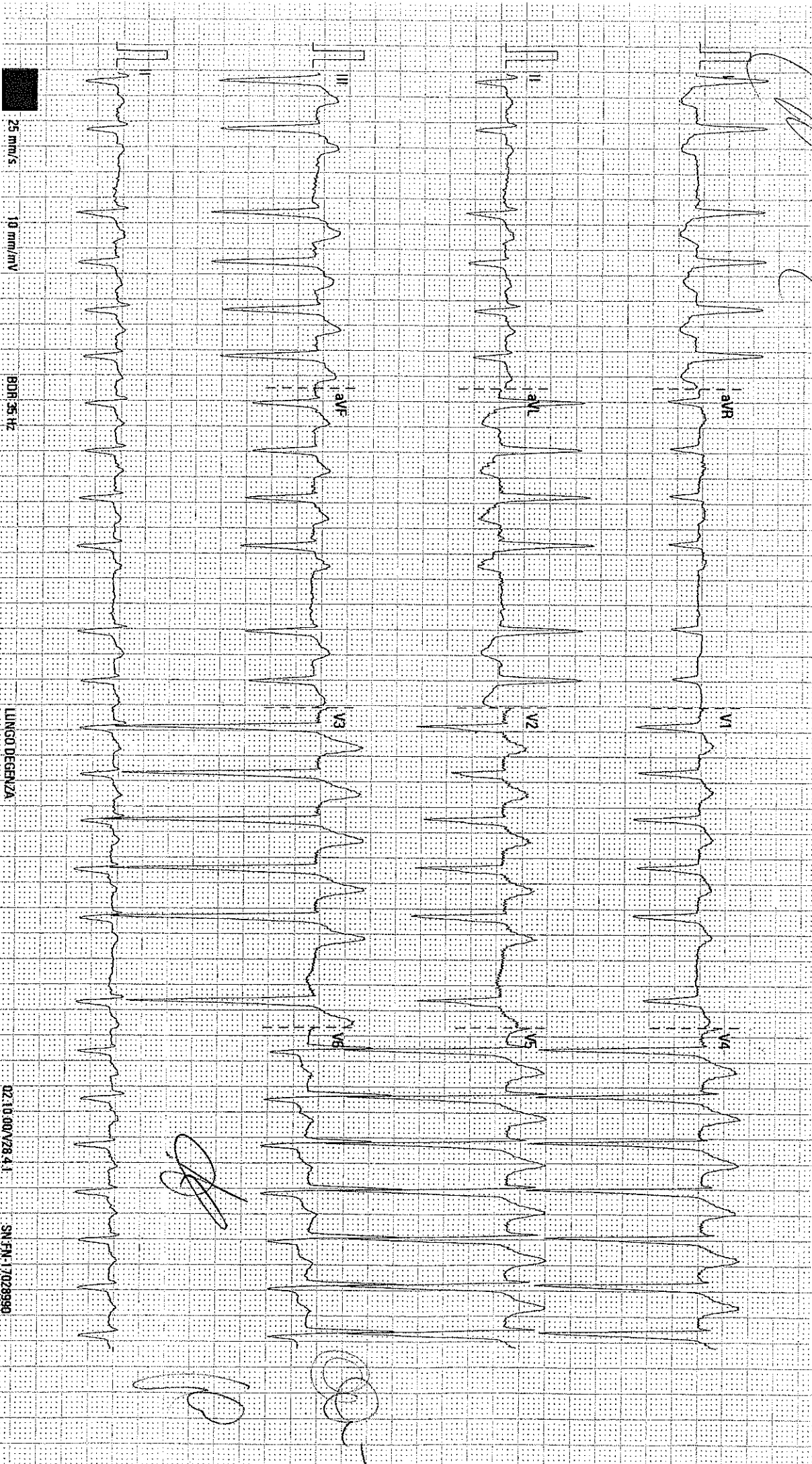

Caso Prova pratica 2

Uomo di 81 anni

Ex fumatore.

BPCO.

Iperensione arteriosa.

**Tosse stizzosa ingravescente, comparsa da un mese
dopo episodio bronchitico.**

Handwritten signature and initials in the bottom right corner of the page. The signature is a large, stylized cursive mark, and the initials are a smaller, simpler mark.

CO-2
JCH

Leona Gallini

Clara

28

12

Ø

110



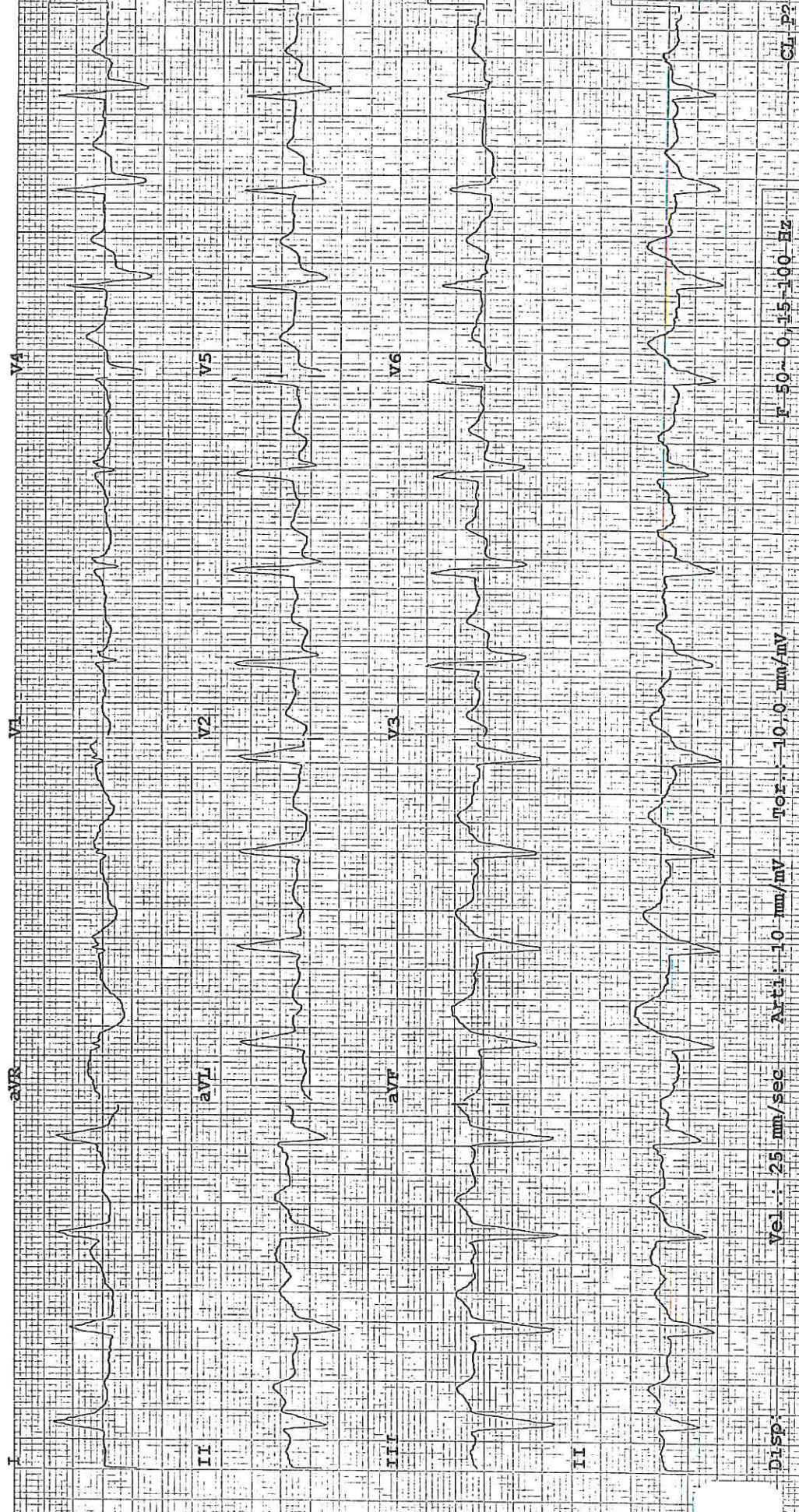

PIVUA PLATICA N. 5

Caso Prova pratica 3

Uomo di 83 anni

Ipereso.

Comparsa di deficit stenico all'arto inf. sinistro, distalmente, con tendenza ad inciampare.

Nell'arco di 2 settimane progressione del deficit all'arto inf. destro ed all'arto sup. sinistro, infine incapacità ai cambi posturali in autonomia ed al controllo del tronco.

Anna Galati



ATI ROMANO, FE67404
2006526325
One esame: TC ENCEPHALO

00011117

22/10/202
Ospedale S. An
Pos: 60
LS: 1
C
Zoo



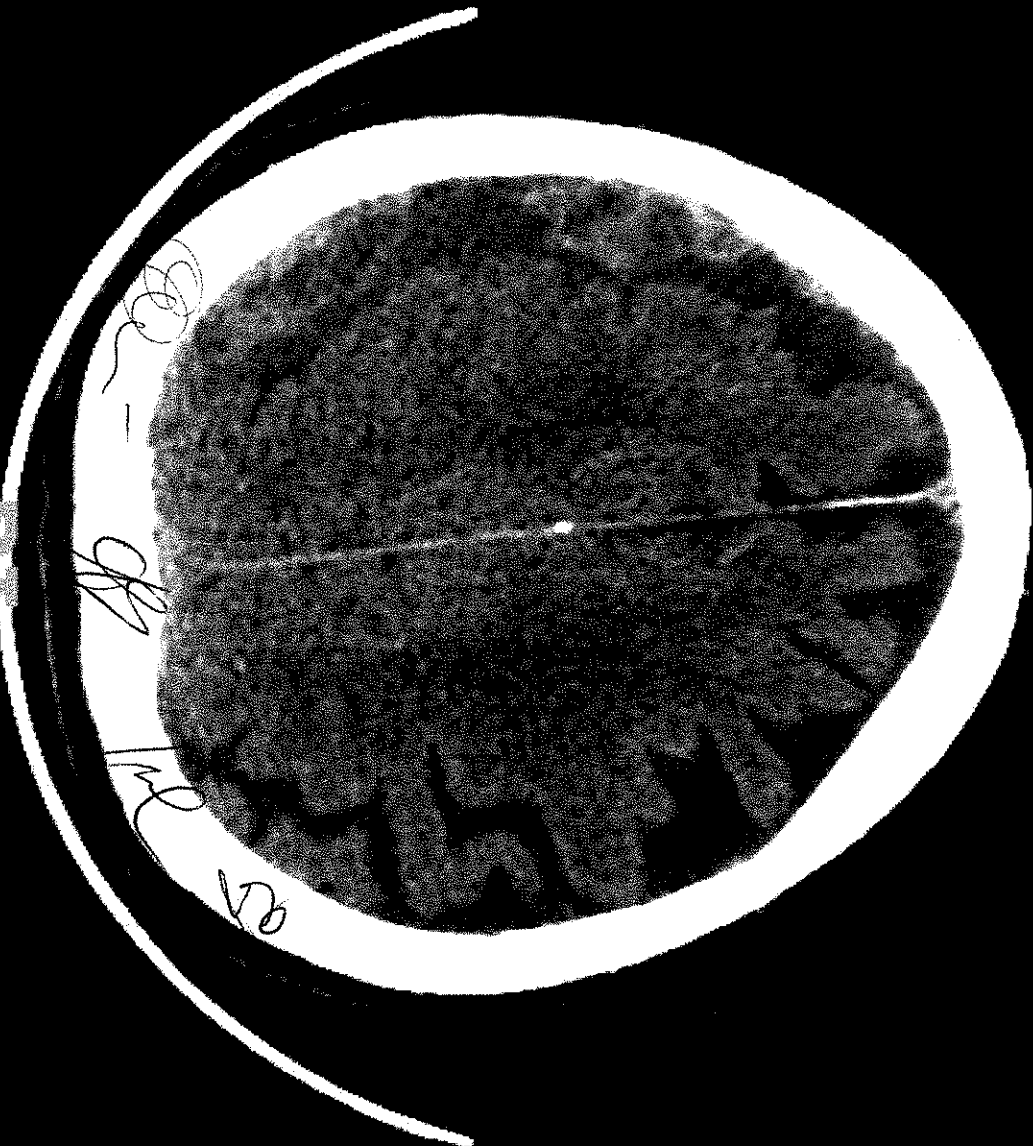

PI