Caso 3

Paziente di 34 anni ♂

Accesso in PS per dolore fianco sinistro con sospetta colica renale litiasica

Riscontro incidentale di lesione polmonare alla base di sinistra, per cui esegue TC con m.d.c.





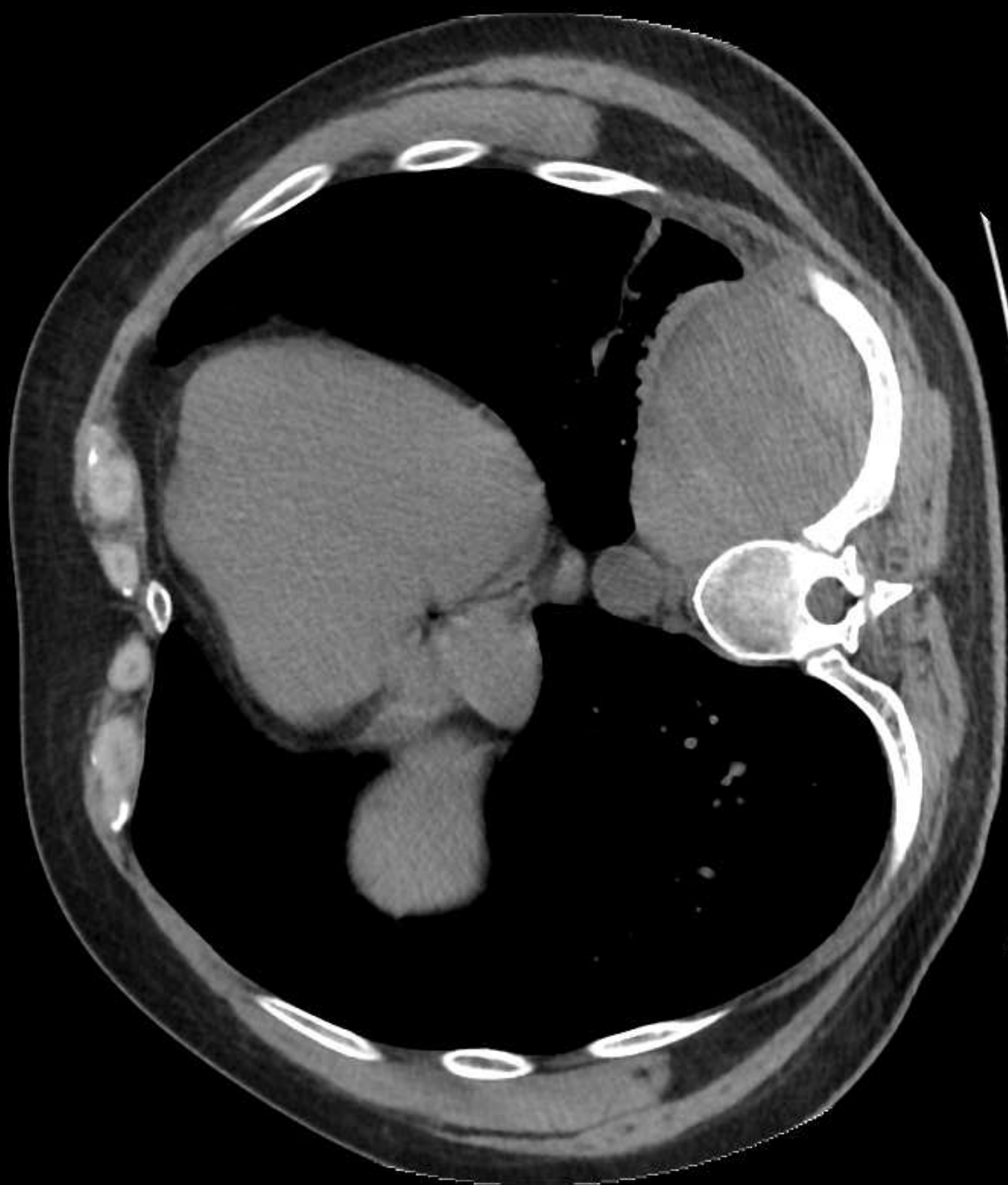

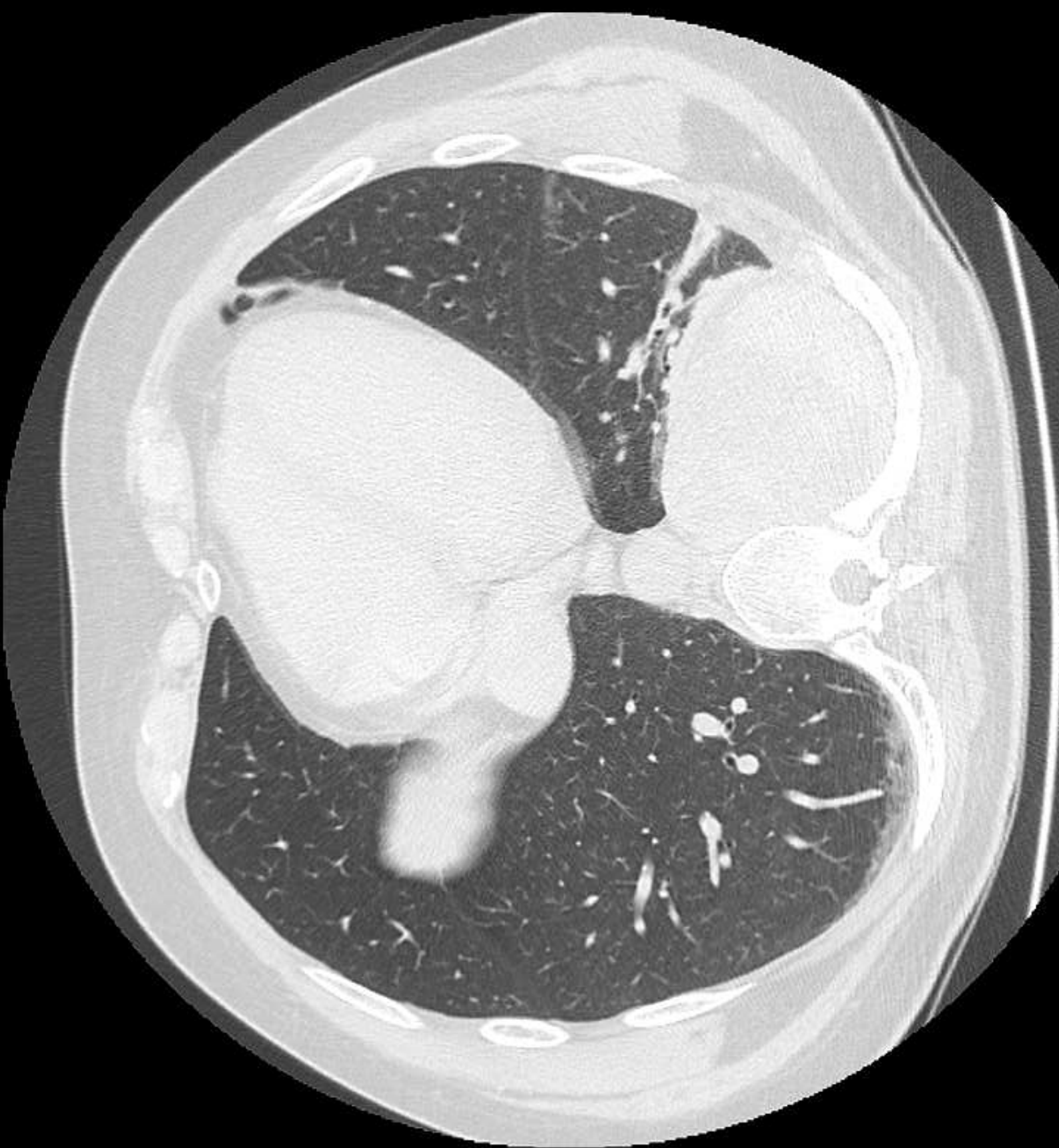

P



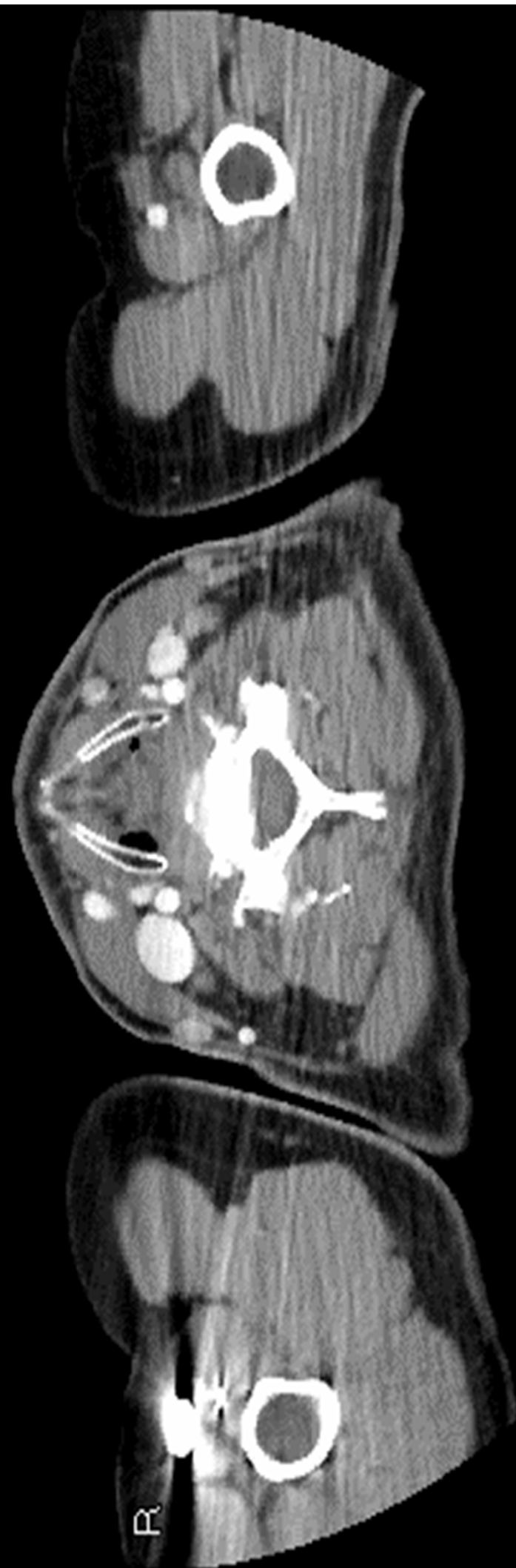

R

