

# Caso 1

Paziente di 83 anni ♂

TC di stadiazione dopo resezione endoscopica di CA uroteliale alto grado mio-invasivo della vescica

Riscontro incidentale di lesione pancreatica





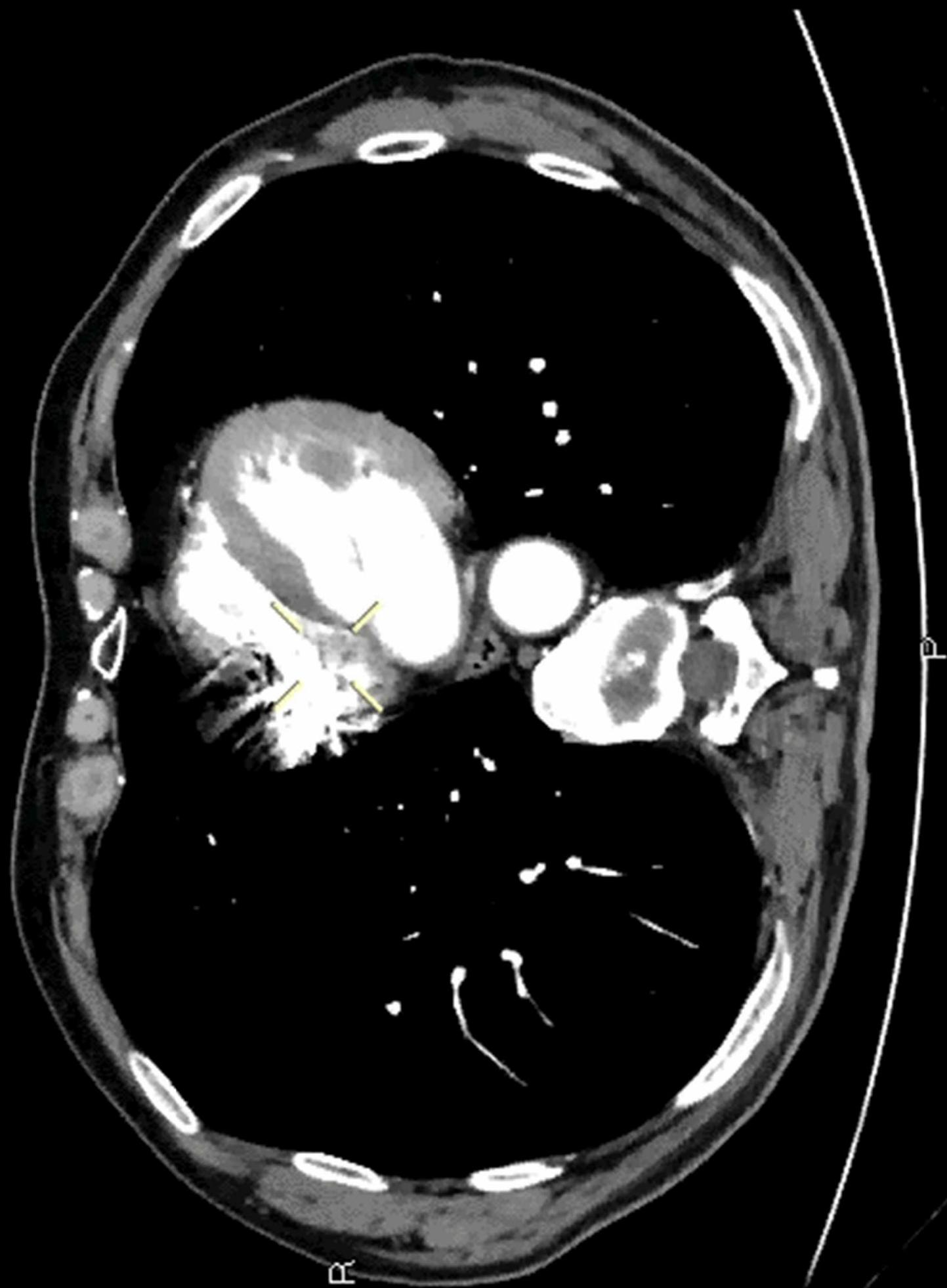

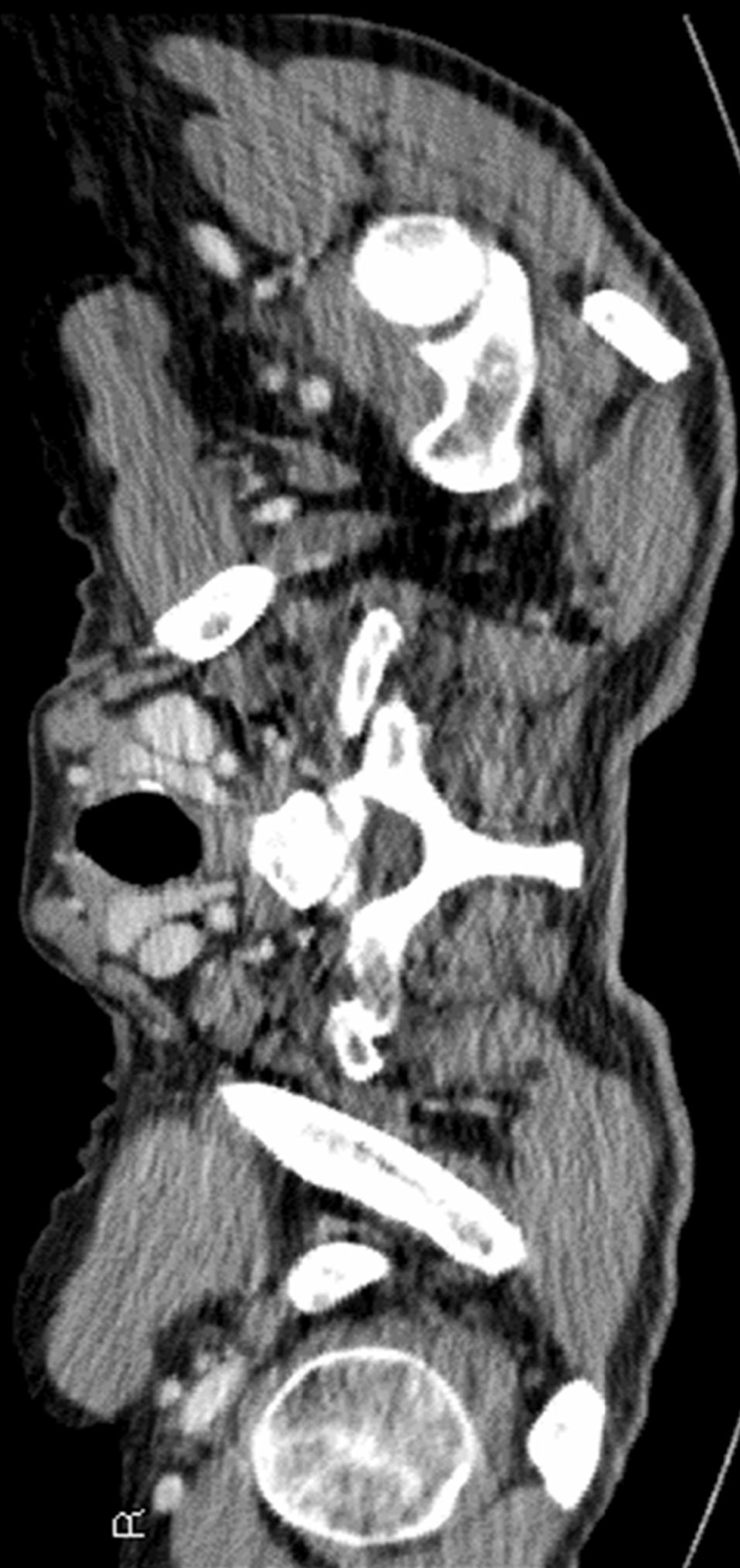

L

R















